

THÔNG TIN BÁO CHÍ
CẤP CỨU THÀNH CÔNG CHO BÉ 12 TUỔI BỊ MÓC CÂU CÁ XUYÊN
THẤU NHÃN CẦU, CÓ NGUY CƠ BỎ MẮT
❧ ❧ ❧

Thành phố Hồ Chí Minh

Vừa qua, Bệnh viện Mắt TPHCM đã cấp cứu thành công một trường hợp tai nạn do bị móc câu cá móc trúng mắt trái xuyên thấu nhãn cầu, có nguy cơ bỏ mắt.

Lúc 21 giờ ngày 28/10/2025, Khoa Cấp cứu bệnh viện Mắt tiếp nhận trường hợp bé T.T.H (12 tuổi, ngụ tỉnh An Giang) trong tình trạng bị một móc câu cá mắc vào mắt trái gây mắt sưng to. Qua quá trình thăm khám và đánh giá kết quả chẩn đoán hình, bác sĩ nhận định mắt trái của bé H bị móc câu đâm xuyên thấu ở vùng giác mạc cạnh rìa kèm theo đục võ thể thủy tinh, xuất huyết toàn nhãn cầu và phôi mộng. Bác sĩ chưa thể đánh giá được đường ra của móc câu, nhận định tình trạng tổn thương mắt nặng và tiên lượng nguy cơ cao phải bỏ mắt.

Theo lời kể của mẹ bé H, lúc 16 giờ ngày 28/10/2025, bé H đang câu cá cùng bạn ở huyện Châu Phú, An Giang thì bạn vô tình vung cần câu làm móc câu vướng trúng mắt trái của bé H, sau đó mắt bé mờ mắt và đau nhức. Ngay lập tức, người nhà thì đưa bé H đến thăm khám ở Bệnh viện Đa khoa Châu Đốc, sau đó chuyển đến cấp cứu ở Bệnh viện Mắt TPHCM.

Sau nhập viện cấp cứu, bé H được êkip bác sĩ bệnh viện Mắt khẩn trương thăm khám, thực hiện những xét nghiệm cần thiết và tiến hành cuộc phẫu thuật lấy dị vật móc câu cá xuyên thấu nhãn cầu. Trong quá trình phẫu thuật, bác sĩ đã thám sát được đường ra của vết thương và khâu lại thành củng mạc, nhờ đó bảo tồn được nhãn cầu mắt trái cho bệnh nhi. Hiện bé H đang nằm viện theo dõi và tình trạng sức khỏe ổn định.

Nhân trường hợp này, bác sĩ Bệnh viện Mắt khuyến cáo "Các bậc phụ huynh nên chú trọng phòng ngừa tai nạn do móc câu cho trẻ trong những trường hợp tham gia hoạt động câu cá, vì lưỡi câu có ngạnh móc rất nguy hiểm dễ gây tổn thương nghiêm trọng cho mắt. Người dân tuyệt đối không tự gỡ, cần giữ nguyên vị trí móc và đến ngay cơ sở y tế chuyên khoa mắt gần nhất để được hướng dẫn xử trí kịp thời".

Bệnh viện Mắt TPHCM

Hình ảnh đính kèm:



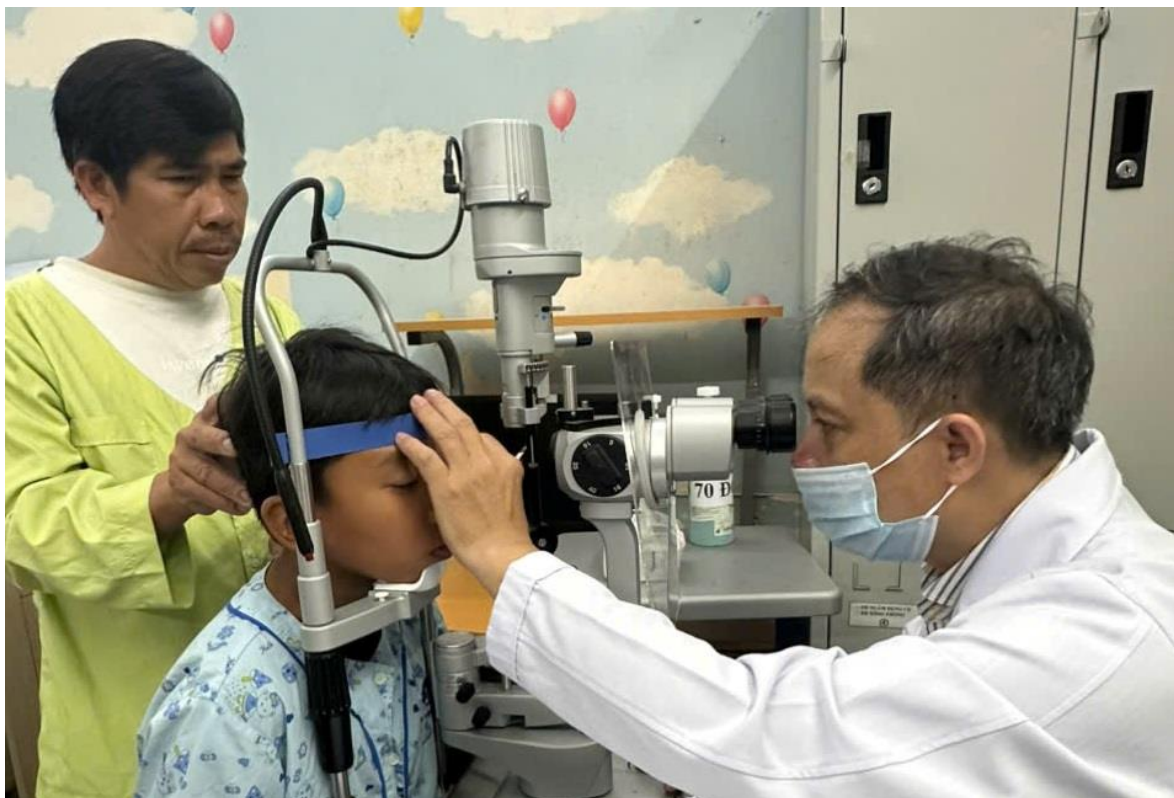

Ảnh 1: BS. CKII. Võ Đức Dũng, Trưởng khoa Mắt nhi thăm khám cho bé T.T.H sau phẫu thuật 3 ngày tại Khoa



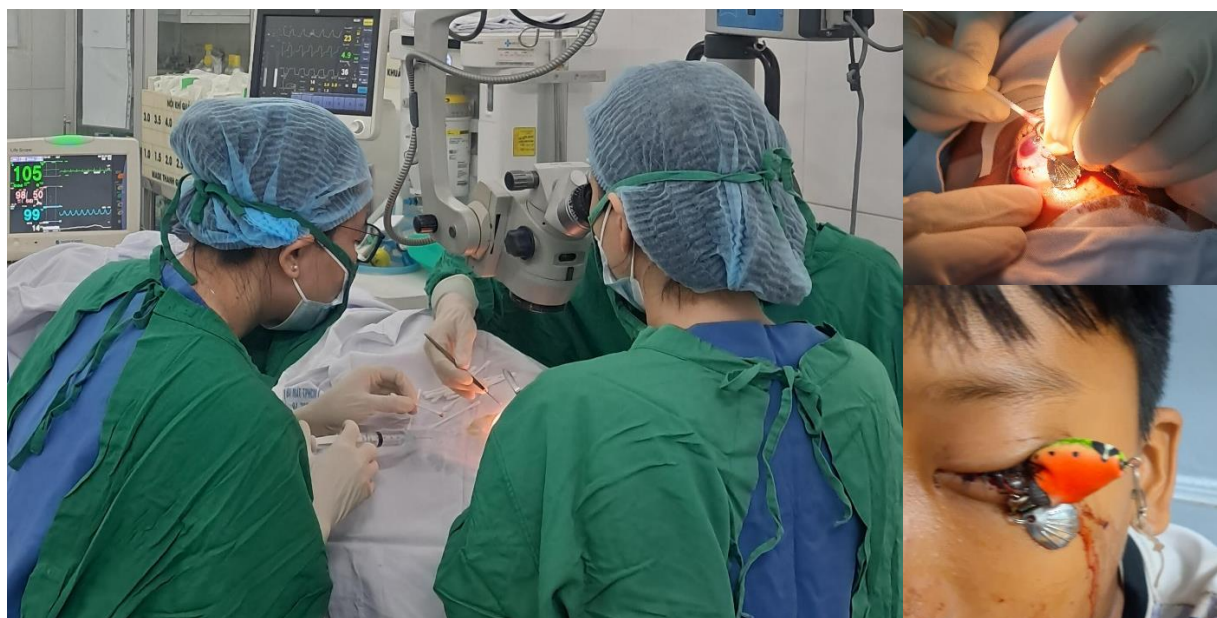

Ảnh 2: Ca phẫu thuật cấp cứu lấy dị vật móc câu cho bé T.T.H (12 tuổi)